

SePEX 2025

**CONHECIMENTO
QUE TRANSFORMA.
PESQUISA QUE
CONECTA.**

Descubra ideias, projetos e
soluções inovadoras que
impulsionam o futuro.



PESQUISA

Que gera descobertas
e novas perspectivas.



INOVAÇÃO

Que transforma ideias
em soluções.



IMPACTO

Que conecta ciência
e sociedade.



ENFERMAGEM

Cuidado, ciência e compromisso
com a vida.

**PROTAGONISMO
ACADÊMICO**

**RESULTADOS
QUE INSPIRAM**



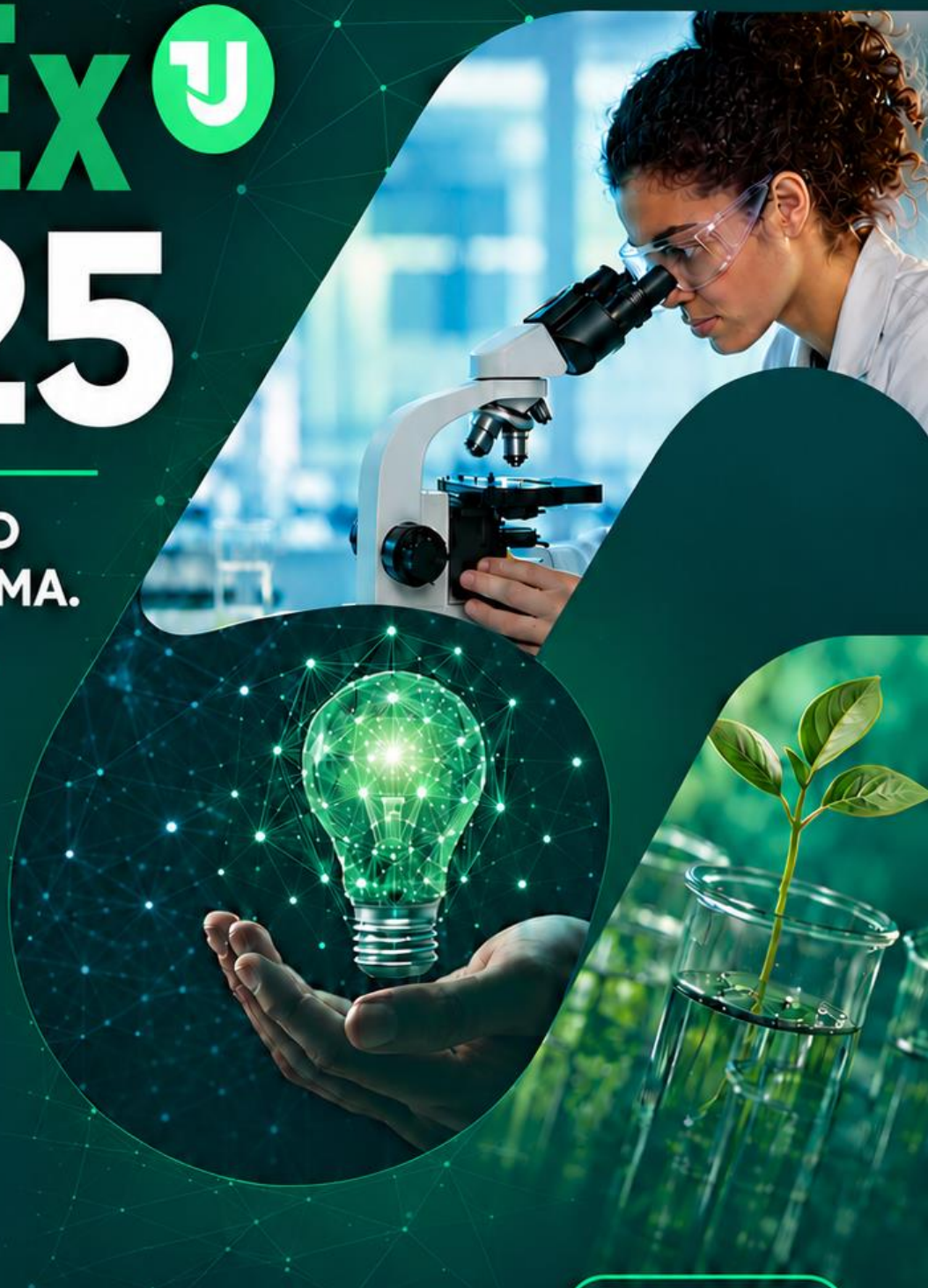

SUMÁRIO

ABSCCESSO PERIAMIGDALIANO: relato de caso e intervenções de enfermagem baseadas na sistematização de assistência.....	3
CUIDADO DE ENFERMAGEM AO PACIENTE COM HEMOTRAX PÓS FERIMENTO POR ARMA BRANCA	4
NEOPLASIA INTRACRANIANA: implicações diagnósticas e terapêuticas em um caso clínico ...	5
INFARTO AGUDO DO MIOCÁRDIO: urgência vital e desafios do cuidado em caso clínico	6
ABORDAGEM DE ENFERMAGEM NO DERRAME PLEURAL: estudo de caso e implicações para a prática assistencial	7
CONSCIENTIZAÇÃO DO CÂNCER DE PRÓSTATA EM UM SUPERMERCADO NO SUL DE MINAS GERAIS.....	8

ABSCCESSO PERIAMIGDALIANO: relato de caso e intervenções de enfermagem baseadas na sistematização de assistência

Ana Beatriz Almeida de Souza. UninCor. anabeatrizalmeida788@gmail.com
Daniele da Fonseca. UninCor. daniellefcouto@gmail.com
José Alfredo do Nascimento Junior. UninCor. jose.maciел@aluno.unincor.edu.br
Lívia Aparecida Lourenço da Cunha. UninCor. liviasantana270894@gmail.com
João Paulo Soares Fonseca. UninCor. joao.fonseca@unincor.edu.br

O abscesso periamigdaliano é uma infecção bacteriana aguda resultante, geralmente, de uma complicação de amigdalites não tratadas adequadamente. Caracteriza-se pelo acúmulo de secreção entre a cápsula amigdaliana e os tecidos perifaríngeos, manifestando-se com dor intensa, febre, disfagia, odinofagia e trismo, podendo evoluir para obstrução das vias aéreas e sepse. Relatar o caso clínico de uma paciente diagnosticada com abscesso periamigdaliano, enfatizando o tratamento instituído e os cuidados de enfermagem prestados durante o processo terapêutico. Trata-se de um estudo descritivo, do tipo relato de caso, desenvolvido a partir de observação clínica e análise documental da evolução de uma paciente internada em um hospital no sul de Minas Gerais, no mês de setembro de 2025. Após antibioticoterapia de amplo espectro e drenagem cirúrgica, observou-se melhora progressiva do quadro infeccioso, com redução da dor e estabilidade clínica. As intervenções de enfermagem contemplaram controle térmico, manutenção da hidratação, administração de analgésicos e suporte emocional. O caso destaca a importância do diagnóstico precoce e da atuação qualificada da equipe de enfermagem no controle da infecção e na recuperação clínica da paciente. A aplicação da Sistematização da Assistência de Enfermagem possibilitou cuidado individualizado, prevenção de complicações e restabelecimento seguro.

Palavras-chave: Infecção orofaríngea; Enfermagem; Drenagem cirúrgica; Equipe de cuidado de saúde.

CUIDADO DE ENFERMAGEM AO PACIENTE COM HEMOTRAX PÓS FERIMENTO POR ARMA BRANCA

Gabrielle Vitória Andrade. UninCor. gabriellevic1@hotmail.com

José Augusto Arantes Maciel. UninCor. jose.maciел@aluno.unincor.edu.br

Juliana Resende Maciel. UninCor. julianamaciел1201@gmail.com

Maria Eduarda Couto Reis de Paula. UninCor. meduardacrp@gmail.com

Milena Camila Braz. UninCor. milena.braz@aluno.unincor.edu.br

João Paulo Soares Fonseca. UninCor. joao.fonseca@unincor.edu.br

O hemotórax, caracterizado pelo acúmulo de sangue na cavidade pleural, é uma complicação frequente em traumas torácicos, com incidência entre 30 e 50%, representando importante causa de morbimortalidade. Analisar a aplicação da Sistematização da Assistência de Enfermagem em um paciente com hemotórax traumático. Trata-se de um estudo de caso descritivo, com abordagem descritiva no ambiente hospitalar. O estudo descreve a aplicação da Sistematização da Assistência de Enfermagem em um paciente de 53 anos, vítima de ferimento por arma branca em hemitórax esquerdo, que evoluiu com hemotórax, dispneia, dor e hipoxemia. Foi aplicada a Sistematização da Assistência de Enfermagem, com acompanhamento durante todo o processo. O manejo clínico envolveu toracostomia com drenagem pleural fechada, conforme protocolos nacionais de atendimento ao trauma, garantindo a reexpansão pulmonar e o controle do sangramento. A aplicação da Sistematização da Assistência de Enfermagem possibilitou a identificação de diagnósticos da NANDA-I, com destaque para *Troca de gases prejudicada e Dor aguda*. As intervenções, fundamentadas na Classificação das Intervenções de Enfermagem (NIC), incluíram monitorização contínua dos parâmetros respiratórios, controle rigoroso da dor, manutenção da permeabilidade do dreno torácico, prevenção de complicações infecciosas e oferta de suporte físico e emocional. Observou-se evolução clínica favorável, com melhora progressiva da oxigenação, estabilização hemodinâmica, regressão da dor e restauração da mobilidade torácica. O paciente apresentou plena recuperação funcional, permitindo a retirada do dreno e posterior alta hospitalar em boas condições gerais. A SAE mostrou-se essencial para o direcionamento do cuidado de enfermagem, favorecendo a recuperação funcional e a segurança do paciente, reafirmando sua relevância como instrumento científico e humanizado na prática assistencial em trauma.

Palavras-chave: Hemotórax. Trauma torácico. Enfermagem. Sistematização da Assistência de Enfermagem. Drenagem pleural.

NEOPLASIA INTRACRANIANA: implicações diagnósticas e terapêuticas em um caso clínico

Aline Pompeu Moreira de Oliveira. UninCor. alinepompeu1999@gmail.com

Dara Camila Dutra. UninCor. daracamiladutra@outlook.com

Izadora Reis de Carvalho. UninCor. izadora.carvalho@aluno.unincor.edu.br

Marllon de Jesus. UninCor. marllontc13@gmail.com

Poliana Karolaine Araujo Silva. UninCor. polianadearaujosilva@gmail.com

João Paulo Soares Fonseca. UninCor. joao.fonseca@unincor.edu.br

As neoplasias intracranianas caracterizam-se pelo crescimento anormal de células dentro do crânio, podendo afetar o funcionamento cerebral e comprometer a vida do paciente. O estudo apresenta uma análise abrangente sobre o tema, abordando aspectos clínicos, diagnósticos, terapêuticos e a importância da abordagem multiprofissional no manejo desses casos. Compreender as implicações diagnósticas e terapêuticas em um caso clínico de neoplasia intracraniana, destacando a atuação da equipe de saúde e as intervenções de enfermagem. Trata-se de um relato de caso clínico descritivo, elaborado a partir da observação direta, análise de prontuário, exames complementares, avaliação física e entrevistas. O estudo seguiu os princípios éticos de confidencialidade e anonimato, mediante assinatura do termo de autorização de pesquisa. Buscou-se descrever a evolução clínica, as condutas terapêuticas e os desfechos, contribuindo para o aprimoramento do conhecimento científico sobre o tema. Observou-se a complexidade do cuidado ao paciente com neoplasia intracraniana, reforçando a importância do diagnóstico precoce, da atuação multiprofissional e do cuidado humanizado como pilares da reabilitação e do apoio emocional. O caso analisado evidencia que a detecção precoce e o tratamento integrado, fundamentado em evidências científicas, são determinantes para o prognóstico e a melhoria da qualidade de vida de pacientes acometidos por neoplasias intracranianas.

Palavras-chave: neoplasias; cuidados de enfermagem; estudo de caso; assistência de enfermagem.

INFARTO AGUDO DO MIOCÁRDIO: urgência vital e desafios do cuidado em caso clínico

Camilly Souza Moreira. UninCor. camillymoreira908@gmail.com
Luana Stefane Araújo Silva. UninCor. luana.stefane57@gmail.com
Lorena Stork Nonato. UninCor. Lostork@outlook.com
Mariane Mariano. UninCor. aneh_mariano@outlook.com
Virgínia Xavier Vilani. UninCor. virginixvilani@gmail.com
João Paulo Soares Fonseca. UninCor. joao.fonseca@unincor.edu.br

O infarto agudo do miocárdio caracteriza-se pela necrose do tecido cardíaco decorrente da obstrução súbita do fluxo sanguíneo em uma ou mais artérias coronárias. Entre os principais fatores de risco destacam-se hipertensão arterial, diabetes mellitus, tabagismo, obesidade e antecedentes familiares de doenças cardiovasculares. Trata-se de uma condição clínica grave, de elevada morbimortalidade, que exige diagnóstico e intervenção imediatos. Analisar as implicações diagnósticas, terapêuticas e de reabilitação em um caso clínico de infarto agudo do miocárdio, enfatizando a importância do cuidado multiprofissional. Estudo de caso descritivo, elaborado a partir da análise detalhada de prontuário, exames complementares, exame físico, entrevistas e observações clínicas. A investigação seguiu os princípios éticos de confidencialidade e consentimento livre e esclarecido, visando compreender a evolução clínica e o impacto das condutas adotadas no processo de recuperação. O eletrocardiograma evidenciou alterações compatíveis com isquemia miocárdica, e embora a troponina apresentasse resultado não reagente, o quadro clínico corroborou o diagnóstico de infarto. O caso reforça que o diagnóstico precoce e o tratamento imediato são essenciais para reduzir complicações e melhorar o prognóstico. A integração entre equipe multiprofissional e cuidado humanizado mostrou-se determinante para a reabilitação e o bem-estar do paciente.

Palavras-chave: Infarto agudo do miocárdio; cuidados de enfermagem; estudo de caso; assistência integral a saúde.

ABORDAGEM DE ENFERMAGEM NO DERRAME PLEURAL: estudo de caso e implicações para a prática assistencial

Aline Cristina Arantes. UninCor. aline.arantes@unincor.edu.br
Andressa de Lima Crispim. UninCor. andressa.crispim@aluno.unincor.edu.br
Hudson Fliegner Enout Nadur. UninCor. hudson.fliegner@hotmail.com
Isabela do Nascimento Martins. UninCor. isa.nascimento.martins29@gmail.com
Mayra Letícia Alves da Silva. UninCor. mayra.silva@aluno.unincor.edu.br
João Paulo Soares Fonseca. UninCor. joao.fonseca@unincor.edu.br

O derrame pleural é caracterizado pelo acúmulo anormal de líquido no espaço pleural, podendo resultar de diversas condições, como infecções, neoplasias ou insuficiência cardíaca. Seu reconhecimento precoce é fundamental para evitar complicações respiratórias, reduzir a morbimortalidade e otimizar o tempo de internação hospitalar. Descrever a evolução clínica e os cuidados de enfermagem prestados a um paciente com derrame pleural, destacando a importância da assistência humanizada no processo de recuperação. Trata-se de um estudo de caso, elaborado a partir da observação direta, acompanhamento e análise documental do prontuário de um paciente hospitalizado, complementado por entrevista, avaliação do exame físico para compreender aspectos clínicos e subjetivos do cuidado. O paciente apresentava múltiplas comorbidades, incluindo derrame pleural e déficit neurológico, configurando um quadro clínico complexo. As intervenções de enfermagem concentraram-se na monitorização respiratória, controle da dor, prevenção de infecções e manutenção do conforto. As ações de enfermagem contribuíram para a melhora gradual do padrão respiratório, estabilização hemodinâmica e alívio da dor torácica. Observou-se ainda preservação da integridade cutânea, boa aceitação alimentar e ausência de intercorrências infecciosas, evidenciando o papel essencial da enfermagem na recuperação integral do paciente.

Palavras-chave: Derrame pleural; Assistência de Enfermagem; Comorbidade; Doença Pulmonar.

CONSCIENTIZAÇÃO DO CÂNCER DE PRÓSTATA EM UM SUPERMERCADO NO SUL DE MINAS GERAIS

Danila Aparecida Calheiros. UninCor. danilacalheiros02@gmail.com
Orientadora: Prof.^a Daiana Silva Reis Santos. UninCor. daiana.santos@unincor.edu.br
Isabella Santos Rodrigues. UninCor. isabellasantosrodrigues27@gmail.com
Karine de Souza Silva. UninCor. karinesilvab08@gmail.com
Maria Eduarda Paulino dos Santos. UninCor. dudapaulinosantos2005@gmail.com
Sarah Silva Custódio. UninCor. sarahsc9802@gmail.com

O câncer de próstata é a neoplasia maligna mais incidente entre homens no Brasil, com alta taxa de mortalidade associada ao diagnóstico tardio (INCA, 2025). A baixa adesão aos exames preventivos ainda é influenciada por tabus, medo e falta de informação. Diante disso, a conscientização em ambientes de grande circulação pode contribuir para ampliar o acesso à informação e promover o autocuidado masculino. Conscientizar homens de diferentes faixas etárias sobre fatores de risco, sintomas e importância do diagnóstico precoce do câncer de próstata, utilizando um supermercado no Sul de Minas Gerais como espaço estratégico. Trata-se de uma ação educativa realizada por acadêmicas de Enfermagem durante o “Minuto da Saúde”, composta por minipalestras e dinâmicas interativas de mitos e verdades. A intervenção ocorreu em um supermercado de grande fluxo, abordando clientes e colaboradores do sexo masculino, preferencialmente acima de 45 anos. A ação permitiu alcançar um público diversificado, ampliando o entendimento sobre exames como PSA e toque retal, além de reduzir preconceitos e estimular a busca por acompanhamento urológico. Observou-se receptividade significativa e interesse dos participantes em esclarecer dúvidas sobre prevenção e sinais de alerta. A realização da campanha em um ambiente não clínico demonstrou ser uma estratégia eficaz para a promoção da saúde masculina. O supermercado mostrou-se um local acessível para disseminação de informações, contribuindo para reduzir a desinformação e incentivar o diagnóstico precoce. Recomenda-se a expansão dessa iniciativa para outros espaços comunitários.

Palavras-chave: Câncer de Próstata; Prevenção; Educação em Saúde; Novembro Azul; Autocuidado